



Pablo Ramirez Marrero
Clínica Ramirez
c/ Francisco Gourié, 34 Of. 3
35002 Las Palmas de Gran Canaria
www.clinicaramirez.com
info@clinicaramirez.com



Carlos de Gracia Ruiz
Laboratorio y Centro de formación Dienart
C/Manuel González Martín, 21 local
35006 Las Palmas de Gran Canaria
www.carlosdegracia.com
Info@dienart.com
Carlos@dienart.com



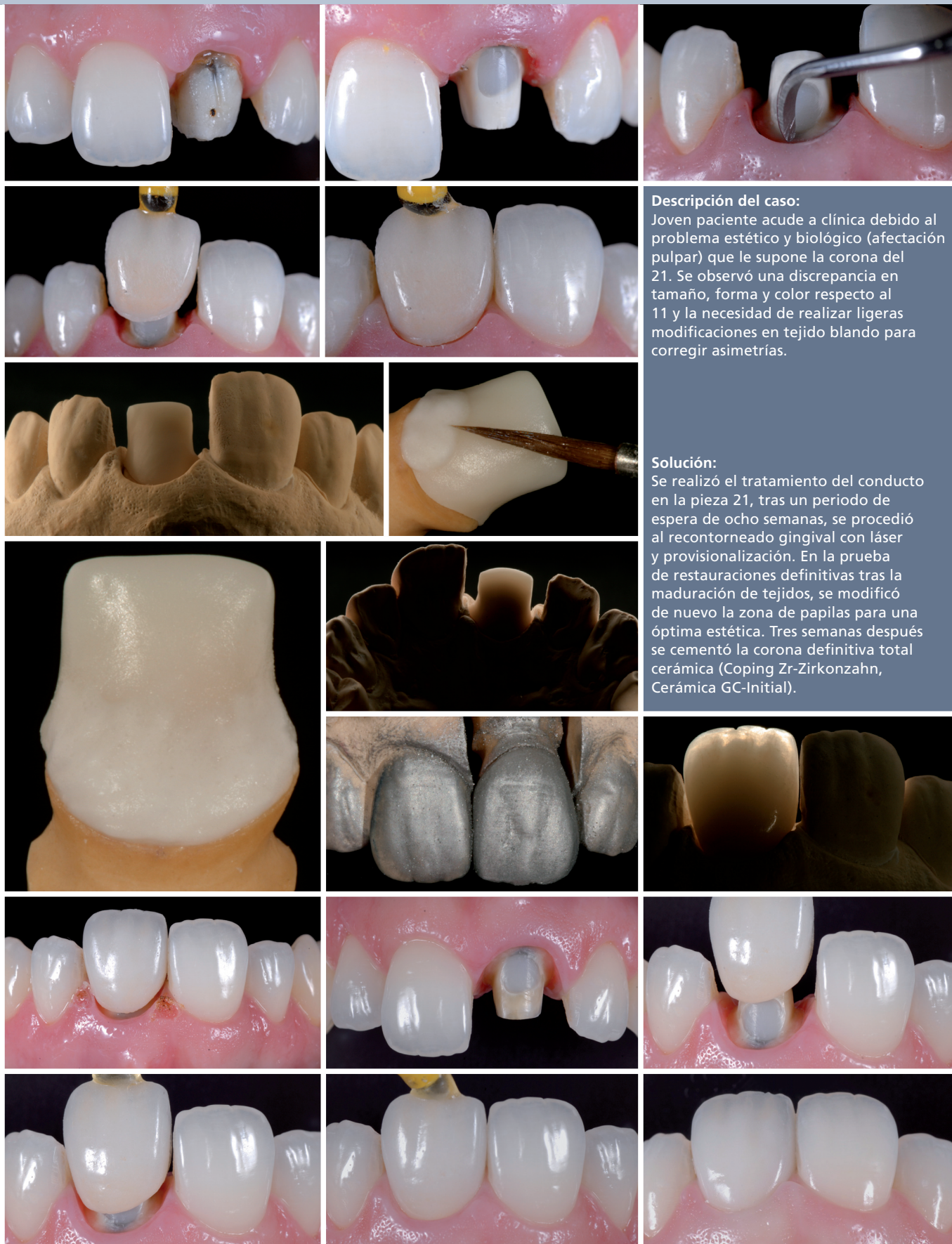

**Descripción del caso:**

Joven paciente acude a clínica debido al problema estético y biológico (afectación pulpar) que le supone la corona del 21. Se observó una discrepancia en tamaño, forma y color respecto al 11 y la necesidad de realizar ligeras modificaciones en tejido blando para corregir asimetrías.

Solución:

Se realizó el tratamiento del conducto en la pieza 21, tras un periodo de espera de ocho semanas, se procedió al recontorneado gingival con láser y provisionalización. En la prueba de restauraciones definitivas tras la maduración de tejidos, se modificó de nuevo la zona de papilas para una óptima estética. Tres semanas después se cementó la corona definitiva total cerámica (Coping Zr-Zirkonzahn, Cerámica GC-Initial).